- LICENCIATURA CIENCIAS NATURALES Y MEDIO AMBIENTE
- CREAD TUNAL BOGOTÁ
- NOMBRE DEL INTEGRANTE: ANGIE PAOLA SUSANA HILARIÓN
- CÓDIGO: 084601492016

GLOSARIO SISTEMA NERVIOSO

Agujero de Conjunción: Orificio formado por la superposición de los pedículos de las vértebras.



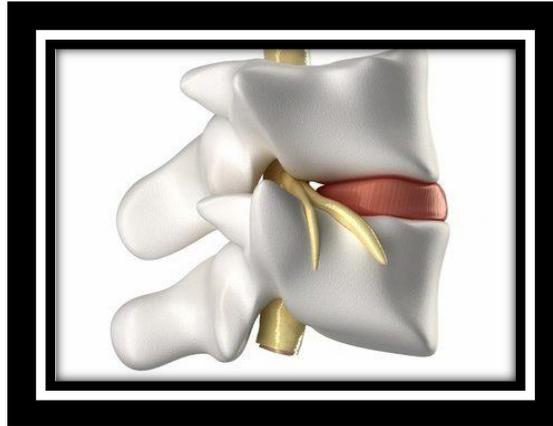

● **Cápsula Interna:** Lámina de sustancia blanca ubicada entre el núcleo lenticular y el núcleo caudado.

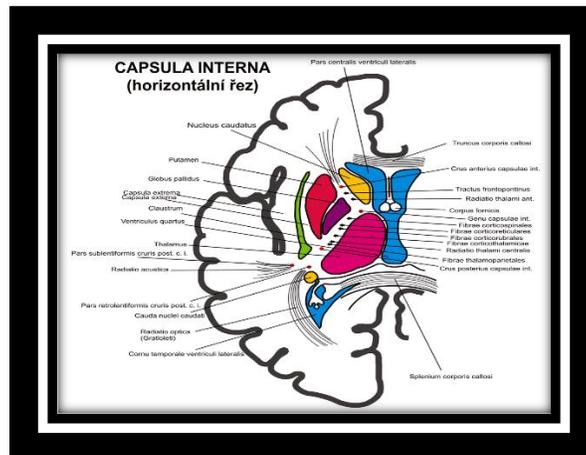

- LICENCIATURA CIENCIAS NATURALES Y MEDIO AMBIENTE
- CREAD TUNAL BOGOTÁ
- NOMBRE DEL INTEGRANTE: ANGIE PAOLA SUSANA HILARIÓN
- CÓDIGO: 084601492016

Universidad del Tolima

• **Cavidad Ventricular:** Nefrocele o cavidad encontrada en el interior del sistema nervioso central.



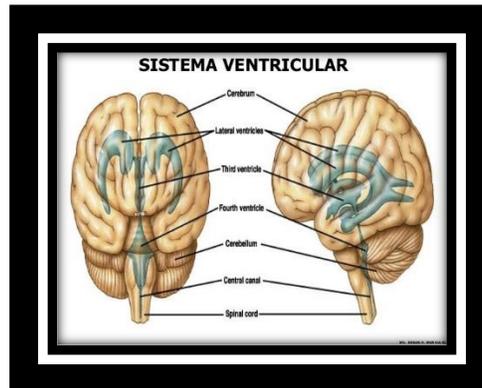

• **Cilindroeje:** Prolongación de una célula nerviosa, que constituye el axón.



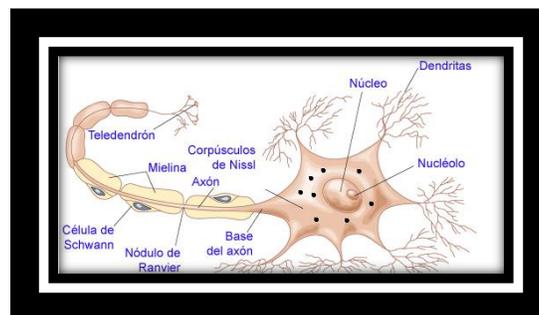

• **Comisura:** Tejido que une partes correspondientes de la derecha y la izquierda, principalmente en encéfalo y médula espinal.

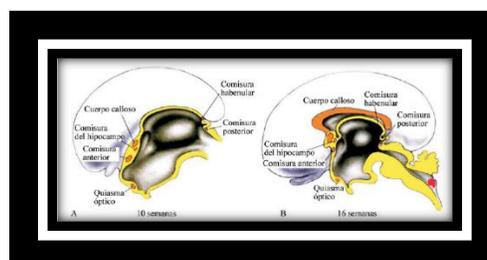

- LICENCIATURA CIENCIAS NATURALES Y MEDIO AMBIENTE
- CREAD TUNAL BOGOTÁ
- NOMBRE DEL INTEGRANTE: ANGIE PAOLA SUSANA HILARIÓN
- CÓDIGO: 084601492016

Universidad del Tolima

● **Conducto del Epéndimo:** Conducto central de la médula espinal.



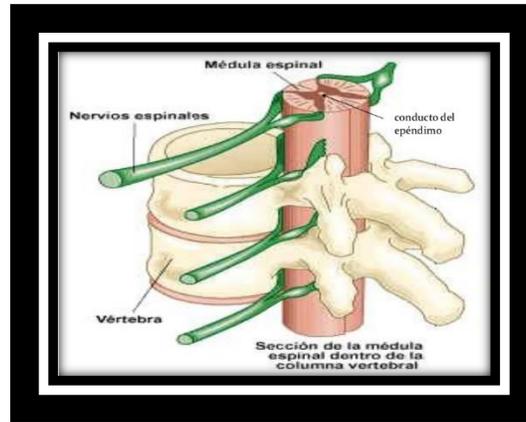

● **Conducto Raquídeo:** Conducto vertebral.



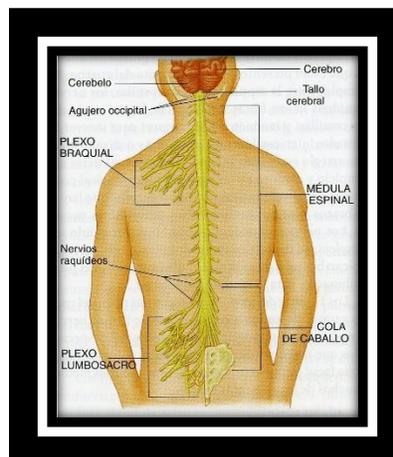

● **Cordones :** Columna de sustancia blanca ubicada en la médula espinal.

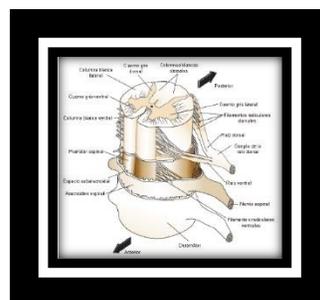

- LICENCIATURA CIENCIAS NATURALES Y MEDIO AMBIENTE
- CREAD TUNAL BOGOTÁ
- NOMBRE DEL INTEGRANTE: ANGIE PAOLA SUSANA HILARIÓN
- CÓDIGO: 084601492016

Universidad del Tolima

● **Efector:** Órgano o tejido que responde ante estímulos nerviosos produciendo contracción muscular o secreción glandular.



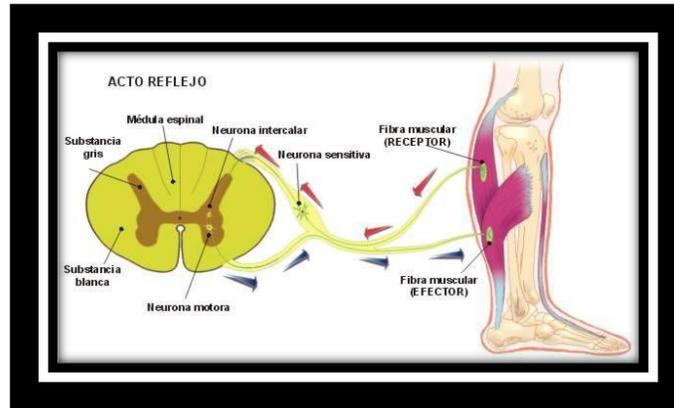

● **Fascículo:** Haz o grupo regular de fibras nerviosas o axones ubicados dentro del sistema nervioso central.



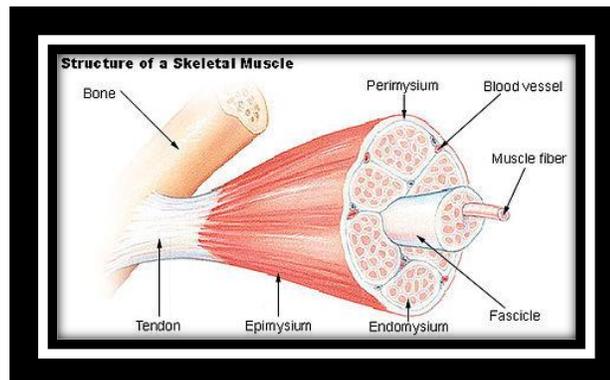

● **Fosa Craneal Anterior :** Excavación en el suelo del cráneo donde se aloja el lóbulo frontal.



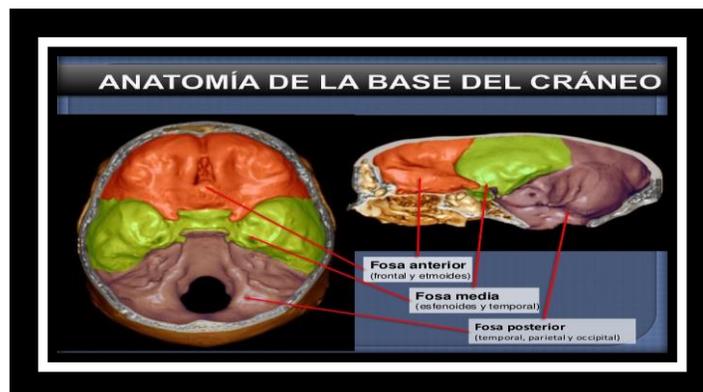

- LICENCIATURA CIENCIAS NATURALES Y MEDIO AMBIENTE
- CREAD TUNAL BOGOTÁ
- NOMBRE DEL INTEGRANTE: ANGIE PAOLA SUSANA HILARIÓN
- CÓDIGO: 084601492016



- **Fosa Craneal Media:** Excavación en el suelo del cráneo donde se alojan los lóbulos temporales.
- **Ganglios:** Agrupación de células nerviosas en sistema nervioso periférico.
- **Hipófisis:** Órgano glandular pequeño, situado en la silla turca del hueso esfenoides.
- **Hipotálamo:** Parte del di encéfalo, forma las paredes laterales del tercer ventrículo.
- **Impulsos Nerviosos:** Propagación de diferencia de potencial a lo largo de la membrana neuronal, producida por difusión de iones a través de ella.
- **Mielina:** Membrana de las células de Schwann o de oligodendrocito fundidas formando una vaina de gran resistencia que rodea al axón.
- **Nervios:** Conjunto de fibras nerviosas, ubicadas fuera del sistema nervioso central.
- **Núcleo:** Conjunto de neuronas (somatos) ubicadas en el sistema nervioso central.
- **Piamadre:** Membrana vascular fina, la más interna de las que constituyen las meninges.
- **Propiocepción:** Apreciación de la posición en el espacio y cambios en el sistema músculo esquelético, especialmente importante en la locomoción.
- **Receptores:** Estructura periférico que percibe modificaciones del medio interno o externo del organismo

- LICENCIATURA CIENCIAS NATURALES Y MEDIO AMBIENTE
- CREAD TUNAL BOGOTÁ
- NOMBRE DEL INTEGRANTE: ANGIE PAOLA SUSANA HILARIÓN
- CÓDIGO: 084601492016



Universidad del Tolima

- **Sinapsis:** Lugar donde hacen contacto funcional las neuronas. Punto de transmisión del impulso nervioso desde un axón hacia otra neurona.
- **Sistema Nervioso Autónomo:** Parte del sistema nervioso que inerva las vísceras, músculo liso, y glándulas.
- **Sustancia Blanca:** Parte del sistema nervioso central de aspecto blanquecino que contiene los axones.
- **Sustancia Gris:** Parte del sistema nervioso central compuesta principalmente por los cuerpos celulares de las neuronas.
- **Tacto Fino:** Sensibilidad cutánea de bajo umbral y altamente discriminativa.
- **Tálamo:** Masas laterales de sustancia gris del di encéfalo.
- **Tronco Encefálico:** Porción del encéfalo que consta de bulbo raquídeo, puente y mesencéfalo.